



Nopeasti alkanut hengenahdistus



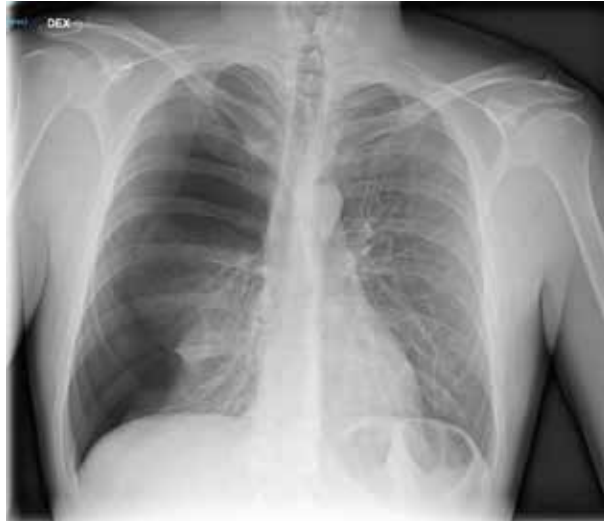

Kaksikymmentäkahdeksanvuotias mies haikautui päivystykseen nopeasti levossa alkaneen hengitysvaikeuden vuoksi. Oikeassa kyljessä ja hartiassa tuntui pistävää kipua, ja olo oli tuskainen. Mies oli perusterve eikä lääkityksiä ollut. Viime kuukausien aikana tupakkaa oli kulunut pari askia päivässä. Ruumiinrakenne ja ulkoasu eivät poikenneet tavanomaisesta. Verenpaine oli 145/88 mmHg ja syketaajuus hieman tihentynyt, 96 kertaa minuutissa. Sydäimestä ei auskultoiden kuulunut poikkeavaa, mutta keuhkojen auskultaatiossa havaittiin selkeä puoliero, kun oikean puolen hengityssänet eivät kuulu neet lainkaan.

Keuhkokuvassa paljastui suurikokoinen ilmarinta (**KUVA**). Välikarsina ei ollut siirtynyt, eli kyseessä ei ollut paineilmarinta. Keskussairaalassa kirurgi asetti pleuradreenin. Ilmarinta jouduttiin lopulta sulkemaan torakoskooppisesti. Spontaania ilmarintaa esiintyy tyypillisesti nuorilla tupakoivilla miehillä. ■

* * *

Kiitos triagehoitaja Outi Nyströmille.

LAURA TERÄNTÖ, LL
Valkeakosken yhteispäivystys